LE ERNIE DEL DISCO LOMBARI

ASPETTI DI ANATOMIA, EZIOLOGIA e CLINICA

WWW.FISIOKINESITERAPIA.BIZ

S.A.V. DA COMPRESSIONE RADICOLARE



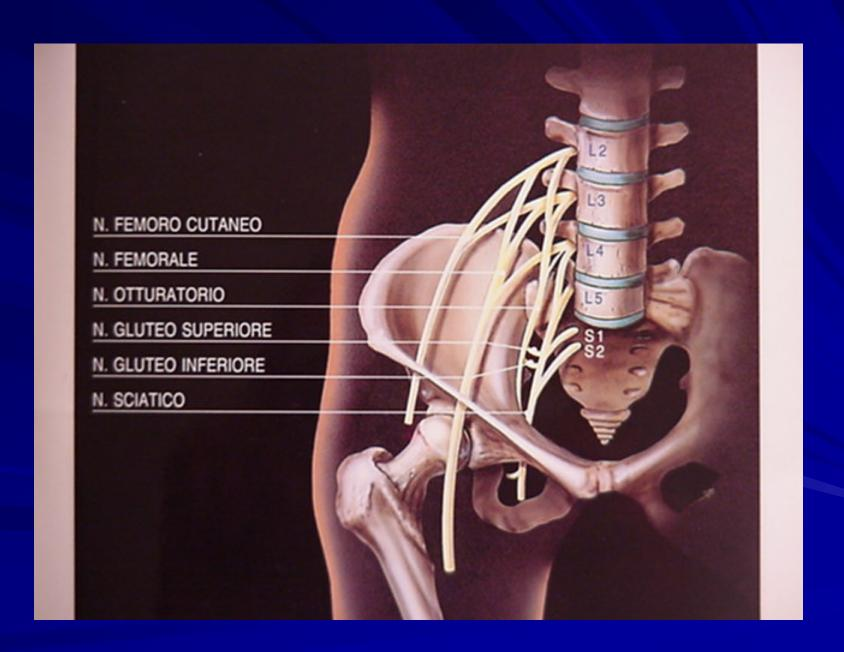

DISCOPATIA





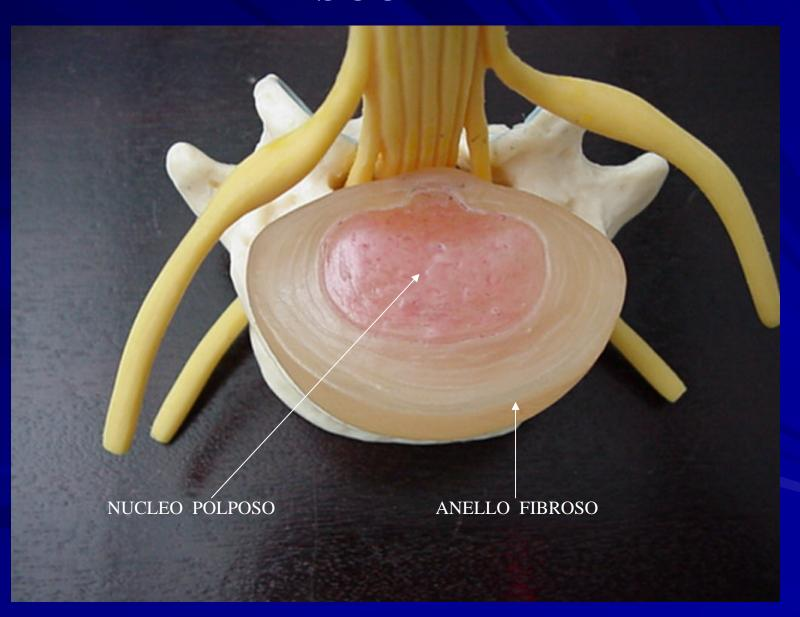

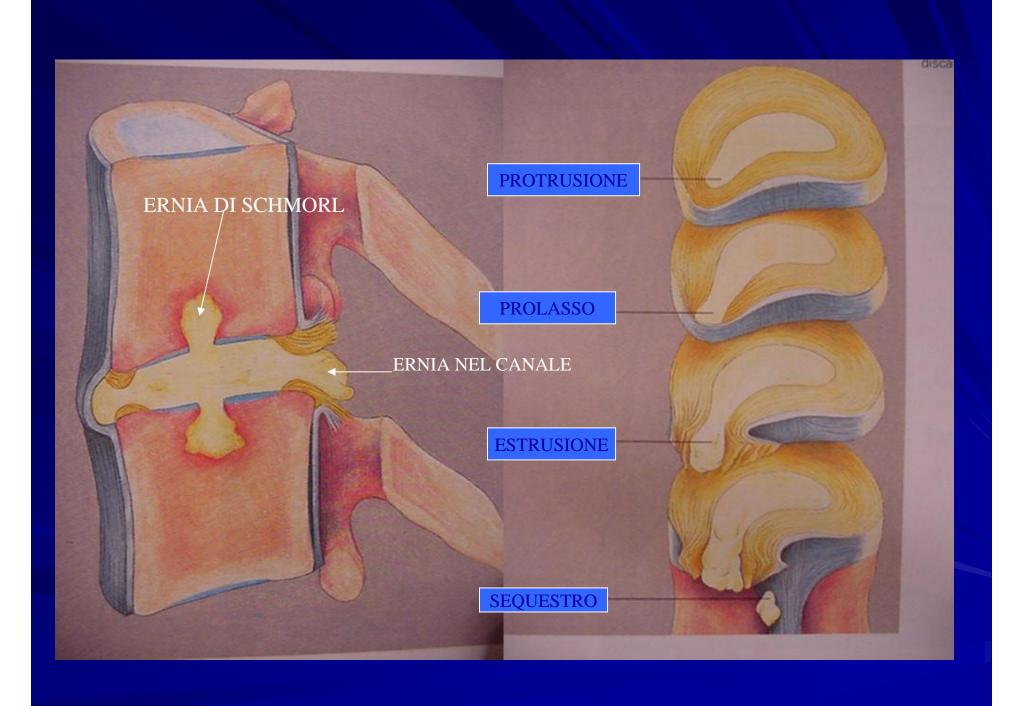

ERNIA DEL DISCO



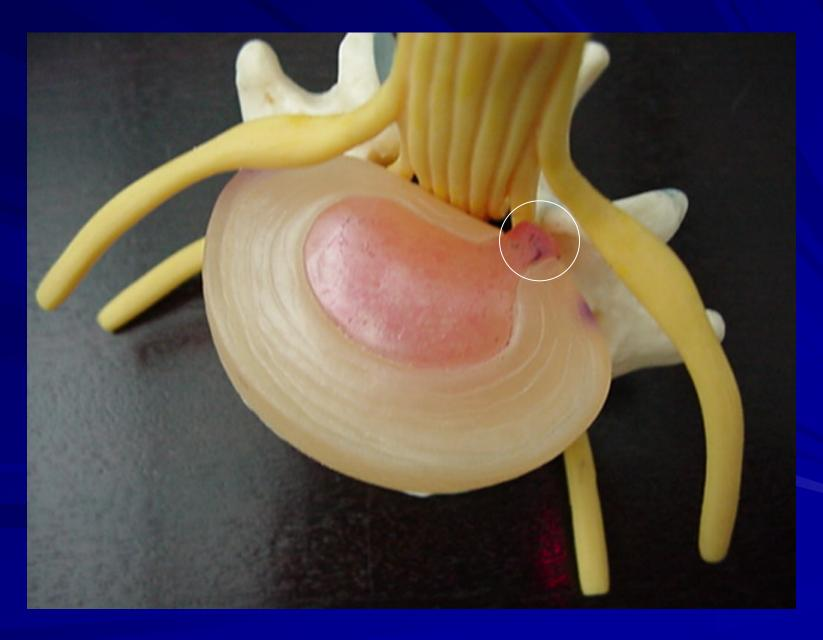

ESAME OBIETTIVO CLINICO-NEUROLOGICO

Elementi essenziali per indirizzare la diagnosi

PAZIENTI DA POTER CURARE E SEGUIRE IN AMBULATORIO PAZIENTI DA INVIARE A CONSULTO SPECIALISTICO

SEGNI DI TENSIONE RADICOLARE DEL NERVO SCIATICO



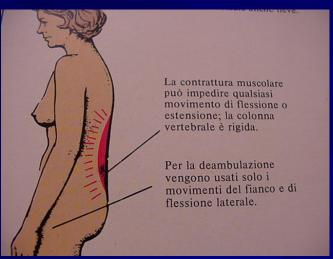

Annullamento lordosi



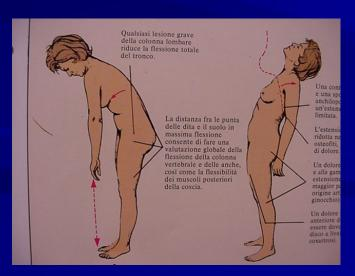

Flessione limitata

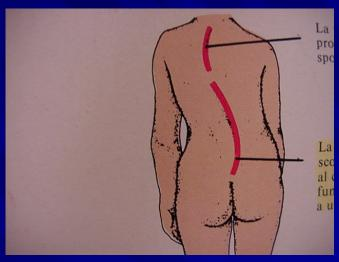

Scoliosi antalgica



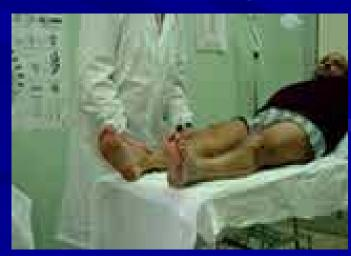

Test di Lasegue

TEST DI STIRAMENTO DEL NERVO FEMORALE

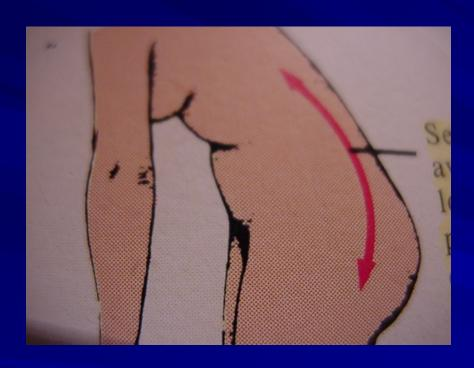

Tendenza alla flessione quando si sta in piedi



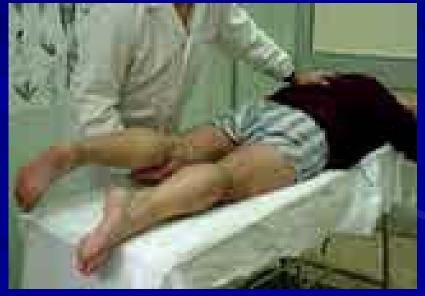

TEST DI WASSERMAN

DISTURBI DELLA SENSIBILITA'



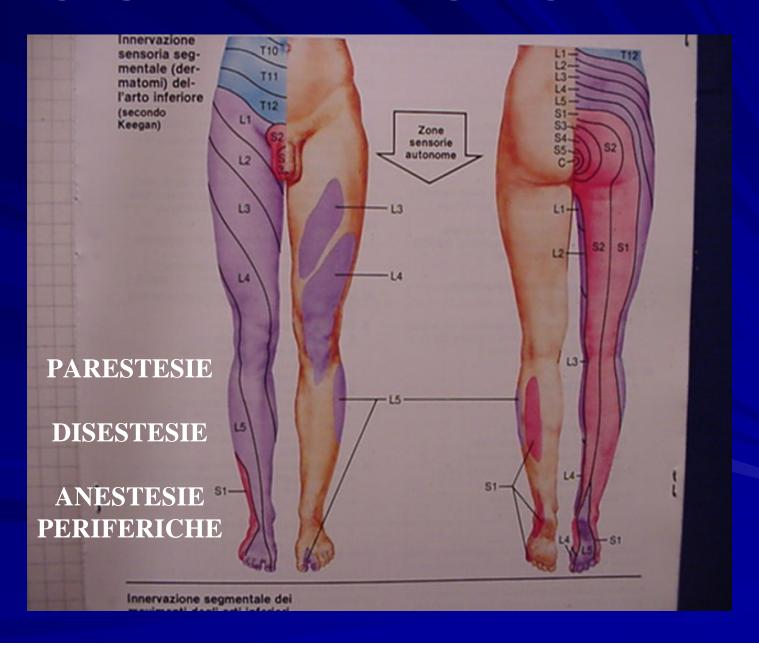

DEFICIT DEI RIFLESSI

OSTEOTENDINEI

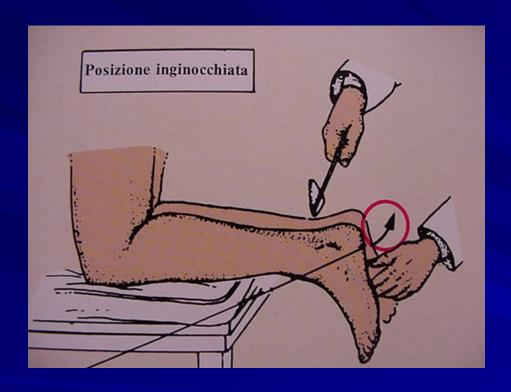

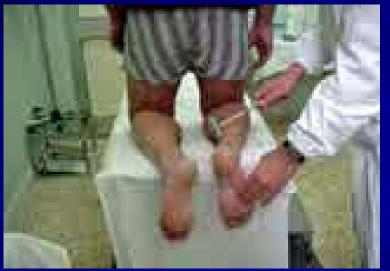

Riflesso achilleo



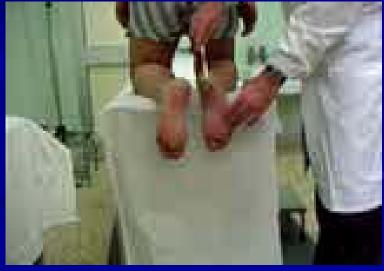

Riflesso medio-plantare



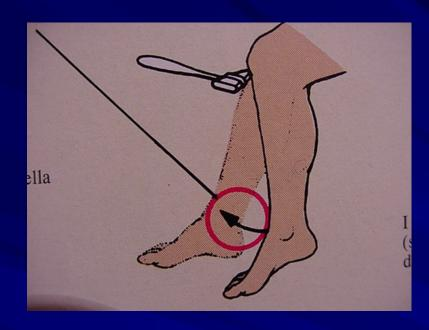

Riflesso rotuleo

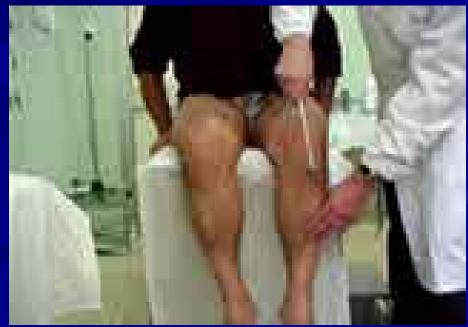

DEFICIT DI FORZA MUSCOLARE





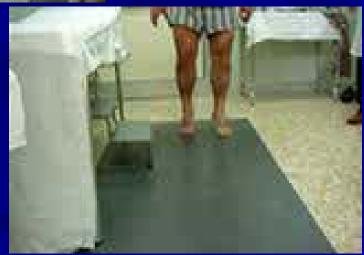

DIAGNOSI DI LIVELLO



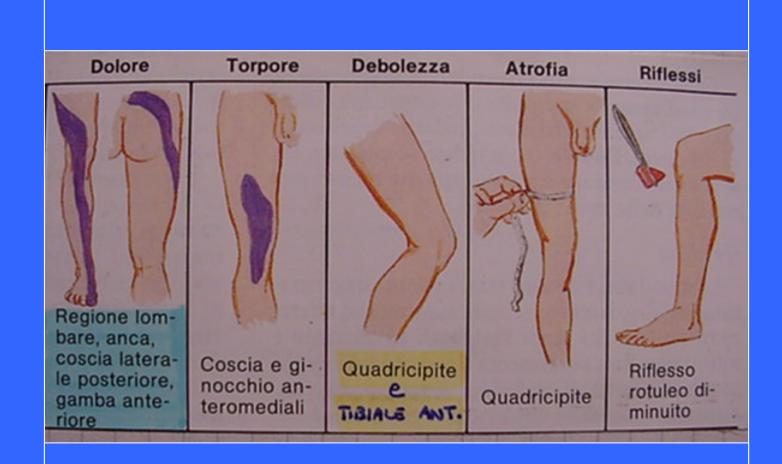

DIAGNOSI DI LIVELLO

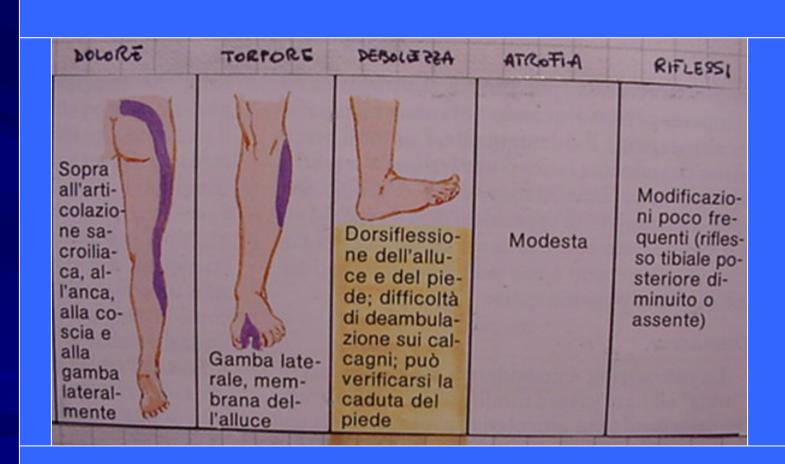

DIAGNOSI DI LIVELLO



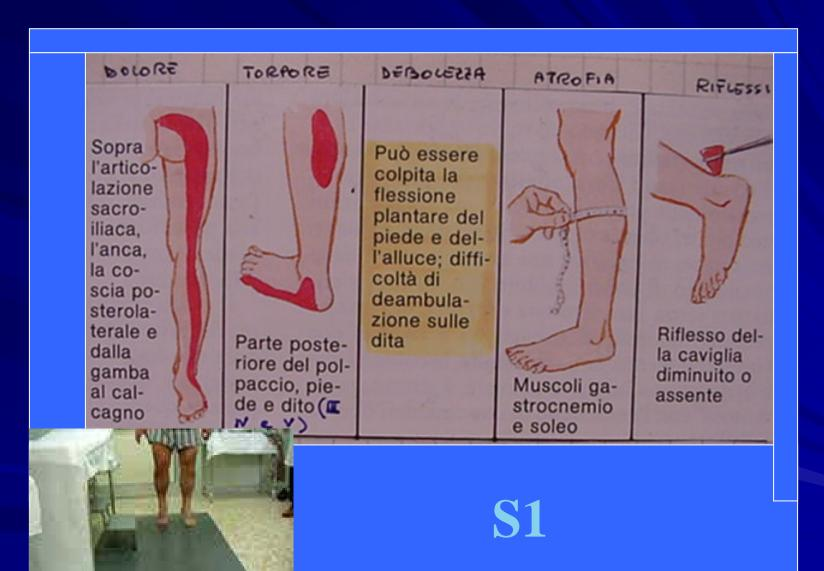

IRRITAZIONE RADICOLARE

Solo dolore irradiato
A volte parestesie
Possiamo curarlo in ambulatorio
e tenerlo sotto osservazione
Solo Rx



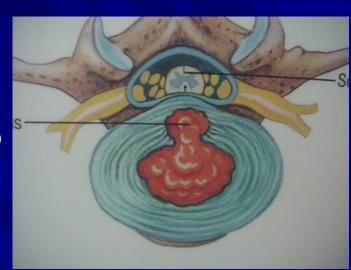

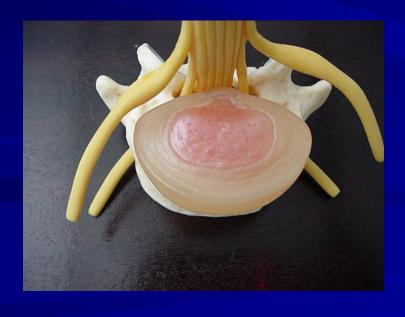

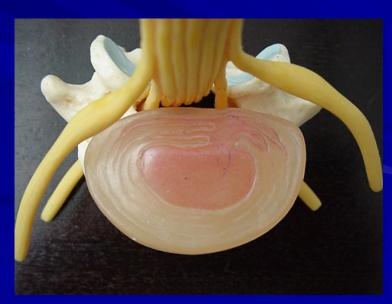

COMPRESSIONE RADICOLARE

Disturbi della sensibilità Deficit dei riflessi Deficit della motricità

Subito Rx, TAC e consulto specialistico







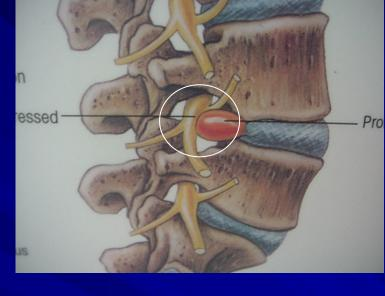

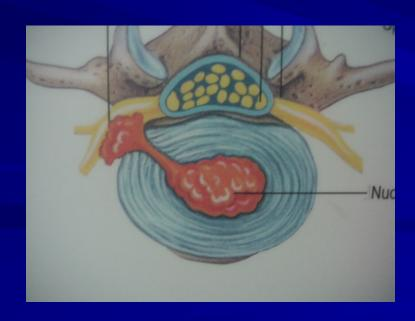

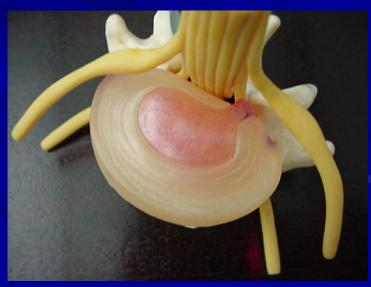

INTERRUZIONE DELLA CONDUZIONE NERVOSA

PARALISI

ANESTESIA

AREFLESSIA

*"SCIATICA PARALIZZANTE"

RICOVERO IMMEDIATO!!!

PROTOCOLLI DIAGNOSTICI STRUMENTALI

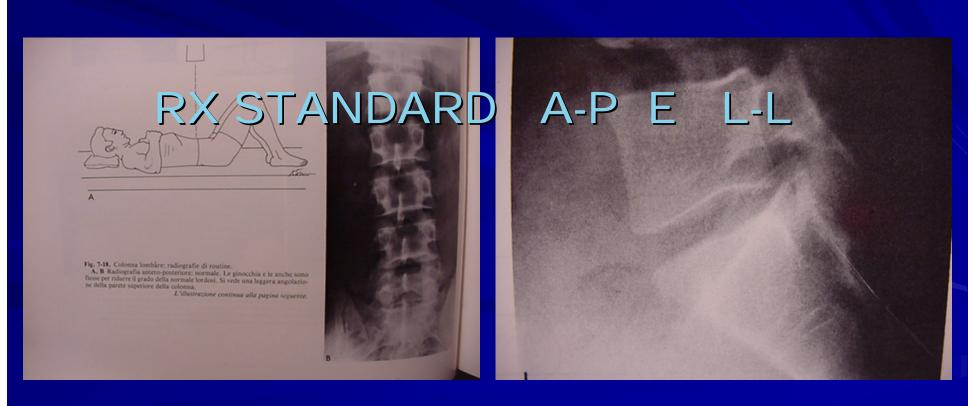

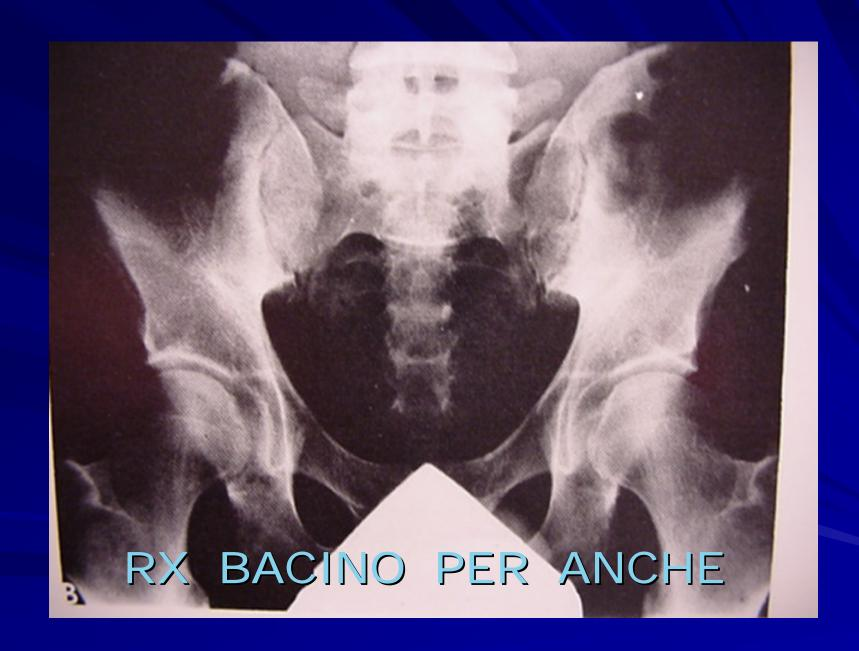

Rx con projezioni oblique

Se si sospetta una spondilolisi con spondilolistesi

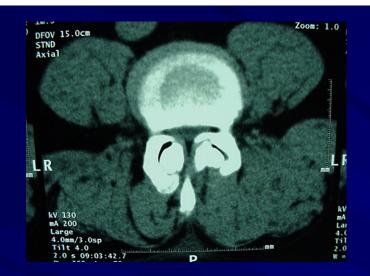

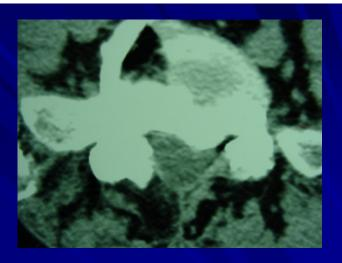

TAC LOMBARE

Se vi è interessamento radicolare monolaterale O se si sospetta una stenosi del canale lombare

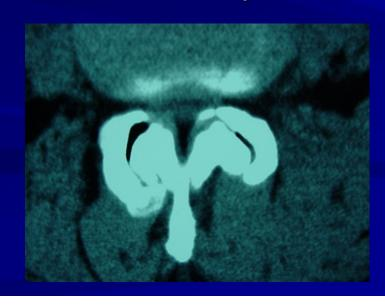

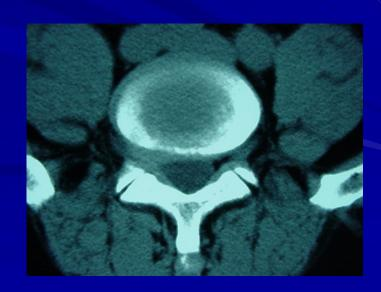

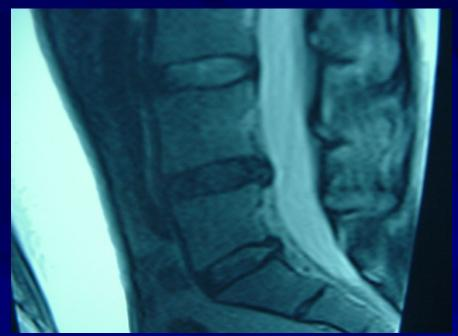

RMN

Nei casi di sintomi di difficile interpretazione e persistenti nel tempo









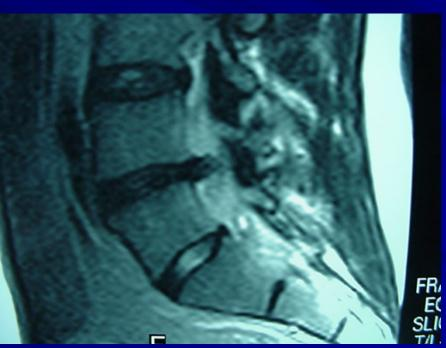

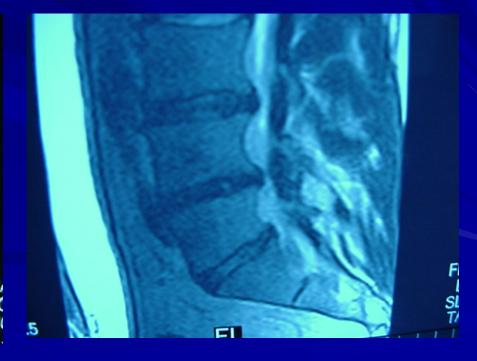

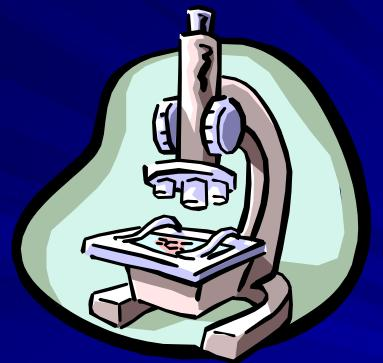

NEI CASI DI SOSPETTA STENOSI DEL CANALE LOMBARE O DI COMPRESSIONE RADICOLARE PERIFERICA

CENNI DI TERAPIA CHIRURGICA

